Les muscles des membres inférieurs

Les muscles superficiels des jambes, vue antérieure



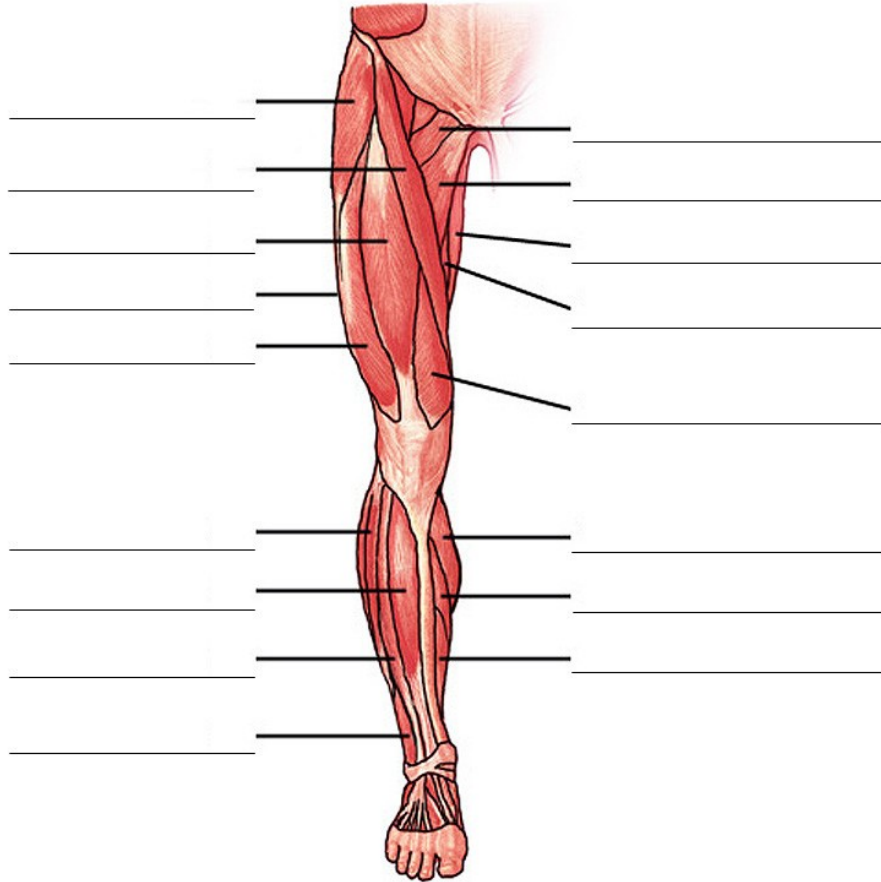

Les muscles superficiels des jambes, vue postérieure



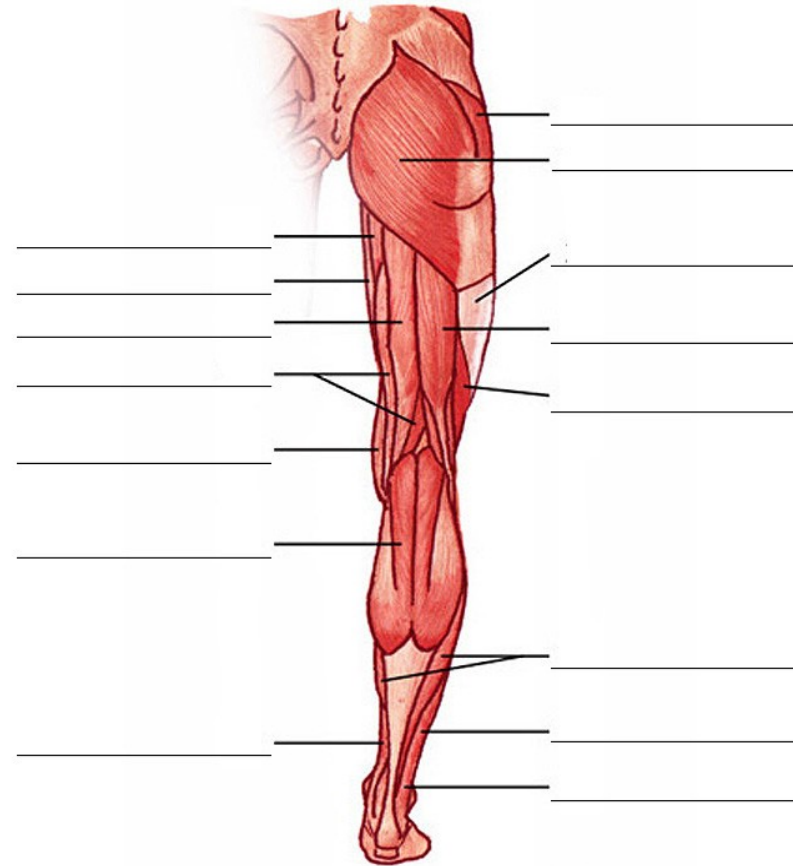

Le long adducteur	Le long fléchisseur des orteils	Le gastrocnémien	Le pectiné	Le soléaire
Le grand adducteur	Le biceps fémoral	le grand glutéal	Le droit fémoral	Le tenseur du fascia lata
Le long extenseur des orteils	Le long fibulaire	le moyen glutéal	Le sartorius	Le tibial antérieur
Le court fibulaire	Le troisième fibulaire	le gracile	Le semi-membraneux	Le vaste latéral
Le long fibulaire	Le long fléchisseur des orteils	Le tractus ilio-tibial	Le semi-tendineux	Le vaste médial